



DEPARTAMENTO DE POLICIA DE CESAR AREA DE
SANIDAD CESAR
FORMATO UNICO DE AUTORIZACIONES

MBRE DEL E
DECES
CODIGO



62

ET/297

FECHA			GRADO	APELLIDOS Y NOMBRES DEL USUARIO	
DIA	MES	AÑO			
2	11	2019		JULIO ESTRADA CENELI	
TIPO FUNCIONARIO			CARNET N.	EDAD	DIRECCION IPS
BN			CC49738701	AÑOS	CARRERA 17 A NO16-17
Nº DE CONTRATO			UNIDAD PRESTADORA DEL SERVICIO		
23-7-20060-2019			IMAGEN RADIOLOGICA Y DIAGNOSTICA S.A S		
TEL			SERVICIO SOLICITADO		
			AUTORIZACION DE :		
			MAMOGRAFIA BILATERAL		
5891005					
3175170295					
			ORDEN VALIDA POR 60 DIAS		
VALOR TOTAL			Sujeto de auditoria		
			VALOR EN LETRAS		
MEDICO DE REFERENCIA			SELO AUTORIZADO		FIRMA USUARIO
Hugo Alberto P. P. Medico Cirujano Unifre C.C. 715882 Auditor Medica			AREA DE SANIDAD AUTORIZADO		Julio Estrada

MINISTERIO DE DEFENSA NACIONAL
POLICIA NACIONAL

CC 49738701
Documento de identificación

JULIO ESTRADA
Apellidos

GENELIA MARIA
Nombres

CONYUGE
Estatuto con Titular

30-SEP-2023 **CC 77034277**
Fecha de Vencimiento Titular

NIVEL EJECUTIVO
Categoría del Titular



REPÚBLICA DE COLOMBIA
IDENTIFICACION PERSONAL
CEDULA DE CIUDADANIA

NUMERO: **49.738.701**

JULIO ESTRADA
APELLIDOS

GENELIA MARIA
NOMBRES

30-SEP-2023
FECHA DE VENCIMIENTO

CC 77034277
CC DEL TITULAR

NIVEL EJECUTIVO
CATEGORIA DEL TITULAR

Julio Estrada
FIRMA




30-SEP-1966
Fecha de nacimiento

302646053
Numero de carné

B +
GS.RH

F
Sexo

**VALIDO PARA ACCEDER A LOS
SERVICIOS A QUE TENGA DERECHO**

INDICE DERECHO



77034277-00122341-F-0049738701-20C01105



FECHA DE NACIMIENTO: **30-SEP-1966**

EL CARMEN
(NORTE DE SANTANDER)
LUGAR DE NACIMIENTO

1.66 **B +** **F**
ESTATURA G.S. RH SEXO

26-JUN-1985 VALLEDUPAR
FECHA Y LUGAR DE EXPEDICION

Carlos Ariel Sánchez Torres
REGISTRADOR NACIONAL
CARLOS ARIEL SANCHEZ TORRES

INDICE DERECHO



A-1200100-00122341-F-0049738701-20C01105 0005287202A 1 7780000407



IMAGEN RADIOLOGICA DIAGNOSTICA S.A.S.

824006480

DIR : Cra 17A No. 16-17 Valledupar - Cesar

PBX : (57) 5 589 10 05 Email: info@irdsas.com



ORIGINAL

Fecha : 09/11/2019

Hora : 10:46 a.m.

Página 1/1

Vence en 30 Días

CLIENTE DEPARTAMENTO DE POLICIA DEL CESAR

NIT 800140623

Contrato: 0229

DIRECCIÓN CL 14 15 78

FACTURA DE VENTA FVC 740138

09 nov 2019 10:48 a.m.

Código IPS 200010077901 Plan 0229

Paciente 49738701 CENELI MARIA JULIO ESTRADA Tipo: Cédula_Ciudadanía Ingreso 888058
Régimen Contributivo Sexo Femenino Edad 53 Años \ 1 Meses \ 9 Días F. Nac. 30/09/1966
Dirección EEE Teléfono 3185923418 Estrato GENERAL
Autorización ET297 Fec Ingreso 09/11/2019 Facturador 1065844219 - ANDRES FELIPE OROZCO ZAMBRANO

CÓDIGO	NOMBRE	CANT	VR UNIT	AJUSTE	VR PAC	VR ENT
PROCEDIMIENTOS DE DIAGNOSTICOS						
876802	XEROMAMOGRAFIA O MAMOGRAFIA, BILATERAL Médico : 42494762 - MAYRA TERESA VENCE DE LUQUEZ	1,00	\$ 62.135,00	\$ 0,00	\$ 0,00	\$ 62.135,00

VALOR SUBTOTAL DE SERVICIOS PRESTADOS

VALOR CUOTA DE RECUPERACION

VALOR ANTICIPO

VALOR CUOTA DE RECUPERACION RESPONSABILIDAD DEL USUARIO

\$ 0,00

VALOR DESCUENTO

\$ 0,00

VALOR TOTAL ORDEN DE SERVICIO

\$ 62.135,00

TOTAL: SESENTA Y DOS MIL CIENTO TREINTA Y CINCO PESOS CON CERO CTVS M/Cte.

REPRESENTANTE LEGAL

ACEPTADA

MAMOGRAFIA

Fecha:

05/11/19

DATOS PERSONALES

Nombre del paciente:

CONFIDENTIAL

Nº Identificación:

49738

Edad:

54

DATOS CLINICOS

Motivo del presente estudio

Control

SI ☐

NO ☐

Sensación de Masa

SI ☐ NO ☐

Mama Der. ☐ Mama Izq. ☐

Dolor

SI ☐ NO ☐

Mama Der. ☐ Mama Izq. ☐

Secreción por el pezón

SI ☐ NO ☐

Mama Der. ☐ Mama Izq. ☐

Estudio pre-quirúrgico

SI ☐ NO ☐

Mama Der. ☐ Mama Izq. ☐

Antecedentes de Cáncer de Mama en la Familia

SI ☒

NO ☐

En caso Afirmativo

Abuela ☐

Madre ☐

Hermana ☐

Tía ☒

Antecedentes Quirúrgicos

SI ☐

NO ☒

En caso Afirmativo señale la Causa

Estética ☐

Quistes ☐

Biopsia ☐

Otras Masas ☐

Conoce el resultado de la Patología Biopsia practicada?

SI ☐

NO ☐

Cual?

Está recibiendo Terapia Hormonal?

SI ☐

NO ☐

En caso Afirmativo desde Cuando?

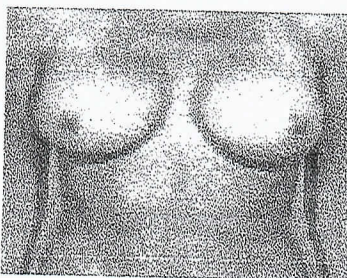
Paciente con estudios anteriores?:

SI ☒

NO ☐

Técnico: Señalar el sitio de cicatrices o de masas palpables.

PK
NO tiene



PyP

Diligenciado por:

FECHA: 09 DE NOVIEMBRE DE 2019.

NOMBRE : CENELI MARIA JULIO ESTRADA.
IDENTIF : 49738701.
EDAD : 53 AÑOS.
ESTUDIO : MAMOGRAFIA BILATERAL.
ORDENADOR : DEPARTAMENTO DE POLICIA DEL CESAR

Mamas de pequeño volumen de aspecto fibroglandular denso heterogéneo y escaso tejido lipomatoso, dada la estructura glandular se sugiere complementar con ecografía mamaria, ya que al momento del informe no contamos con estudios anteriores.

No se visualizó acúmulo microcalcificación sospechosa de malignidad, ni imagen espiculada ni distorsiva al momento del estudio.

Prolongaciones axilares libres de adenomegalias.

Piel, tejido celular subcutáneo y areola sin alteraciones.

CONCLUSIÓN:

- BI-RADS 0 (estudio insuficiente).
- Dada la estructura glandular se sugiere complementar con ecografía mamaria, ya que al momento del informe no contamos con estudios anteriores.

Atentamente;



DR. INGRID DALLANA AVILEZ GONZALEZ.
Medico Radiólogo.
R.M. 20564-04.
FF.



POLICIA NACIONAL

DIRECCIÓN DE SANIDAD
ORDEN DE SERVICIO DE IMAGENES
ESPAB VALLEDUPAR

No Orden

1910032248

Fecha de Imposición
2019/10/29 7:36:06

Paciente : CC 49738701 CENELI MARIA JULIO ESTRADA

Tipo de Plan : EPS

Plan : PLAN INTEGRAL DE ATENCION

Fecha de Evolución : 2019/10/29

No. Historia : 49738701 PF 00

Ubicación Sin Asignación de Cama

Tipo Vinculación : BENEFICIARIO

Edad : 53 Años

Ámbito : Ambulatorio

Sexo :

Categoría : A
Femenino

Catastrófica Código
NO 876802

Prestación

Servicio Solicitado

XEROMAMOGRAFIA O MAMOGRAFIA, BILATERAL

Cantidad Prioridad
1 NORMAL

Impresión Diagnóstica I10X

Datos Clínicos de Importancia

Descripción
HIPERTENSION ESENCIAL (PRIMARIA)

Datos Relevantes de Laboratorio e Imágenes Diagnósticas Previas

NIEGA

Estudio de: (Parte del Cuerpo)

MAMA

Estudio de: (Parte del Cuerpo)

Requiere Equipo Portatil

NO

Requiere Ecografo Portatil

NO

Requiere

Intensificador/Fluoroscopia

NO

Antecedentes

Observaciones

NIEGA

PYP

ORDENADO

2006

ANGARITA AGUIRRE NORELIA AMPARO

Firma: